

Catarata asociada a la Lente Intraocular Fáquica de Alta Miopía ICL

Autores:

Dres. Jorge Bregliano, Guido Bregliano y Buiyi Wong

Consultorio Dr. Bregliano - Instituto Oftalmos - Sanatorio Otamendi Mirolí

Contacto: guidobregliano@gmail.com

Recepción: 5/8/2023

Aprobación: 11/8/2023

Disponible en www.sao.org.ar

Arch. Argent. Oftalmol. 2023; 24: 54



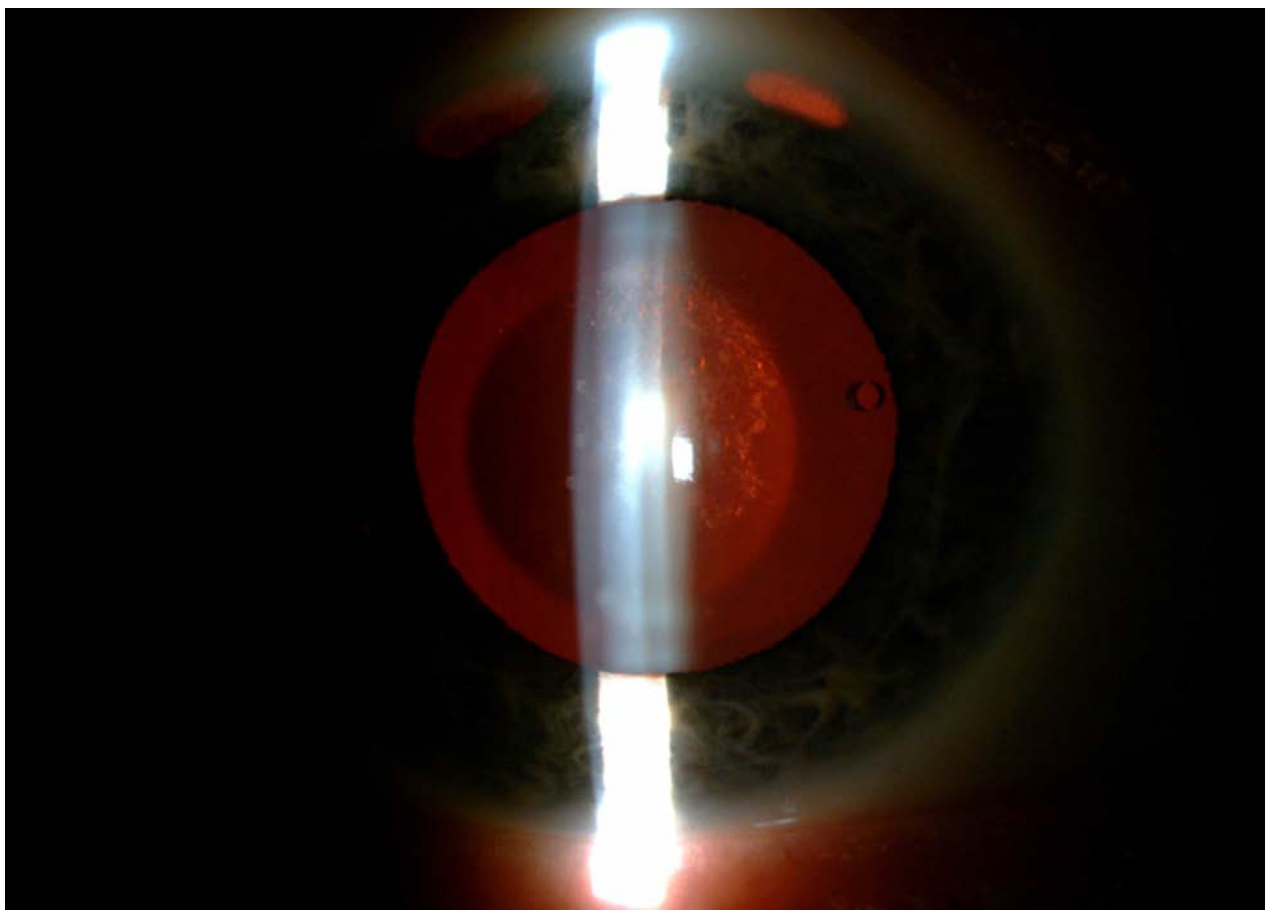

En la biomicroscopía, por retroiluminación, se observa una Catarata Subcapsular Anterior asociada a una Lente Fáquica ICL implantada en la cámara posterior y dos iridotomías periféricas superiores permeables.

Paciente de 55 años operado de cirugía refractiva de alta miopía con implante de la Lente Fáquica ICL, modelo V3. Las complicaciones reportadas en ensayos clínicos para las versiones antiguas de la ICL V2 y V3 fueron el bloqueo pupilar, el glaucoma y la catarata. En comparación, el modelo más reciente V4, mejoró de forma importante el grado de vault respecto a la cápsula anterior del cristalino para minimizar el contacto con ésta y disminuir la incidencia de opacidades subcapsulares anteriores.