

Indeciso

Autora:

Dra. María Julia Vaio

Hospital Italiano

Contacto: maria.vaio@hospitalitaliano.org.ar

Recepción: 18/10/2023

Aprobación: 9/11/2023

Disponible en www.sao.org.ar

Arch. Argent. Oftalmol. 2023; 24: 55



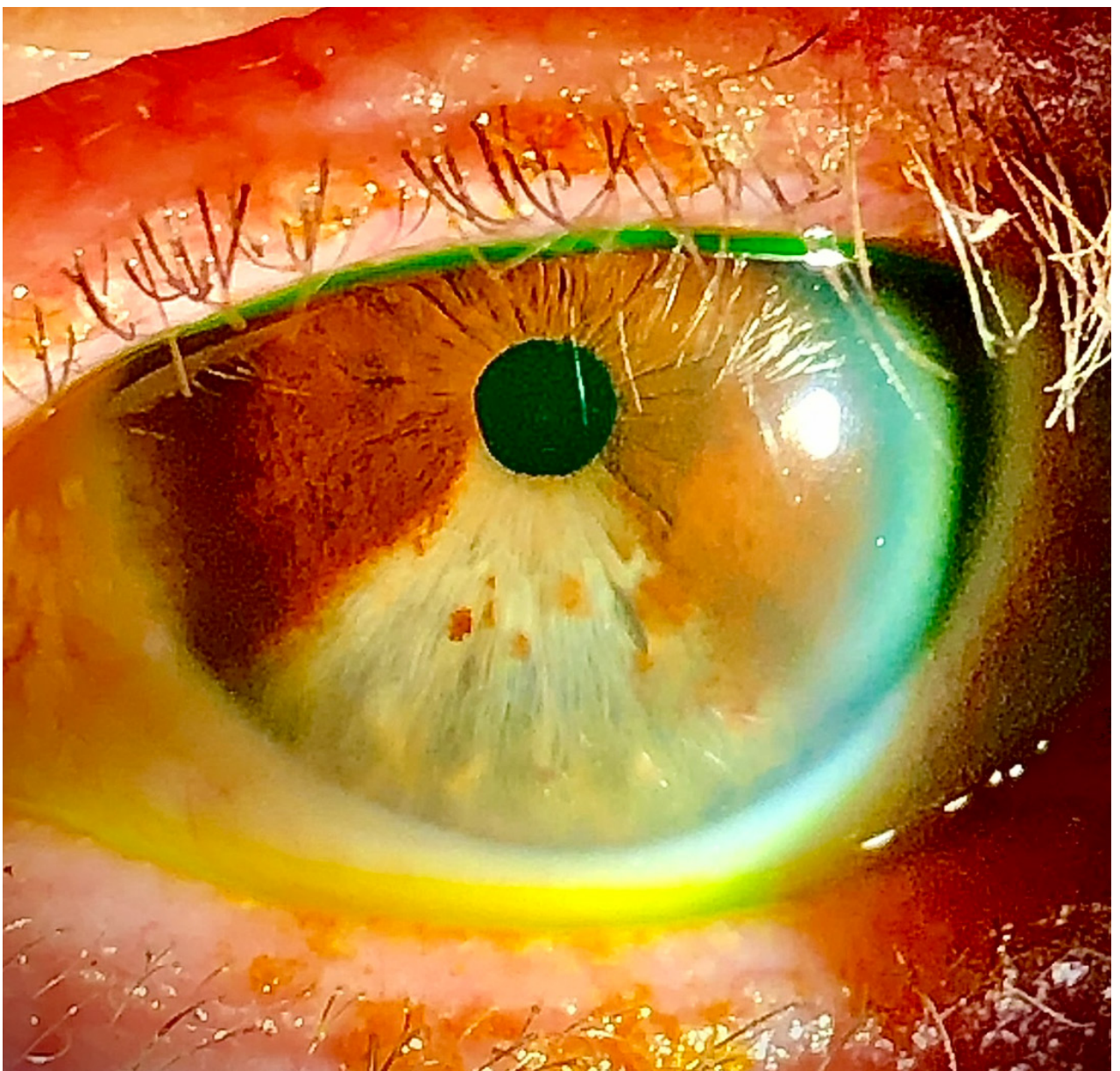

Lesión pigmentada desde base iris a borde pupilar de hora 7 a hora 4 sin evidencia de progresión, generando una heterocromía iridis parcial en un paciente de 80 años.