

Estrella capsular

Autora:

Dra. Madelaine Dammig Saint Martin

Hospital Lagleyze

Contacto: madelainedammig@hotmail.com

Recepción: 20/8/2025

Aprobación: 27/8/2025

Disponible en www.sao.org.ar

Arch. Argent. Oftalmol. 2025; 30: 28



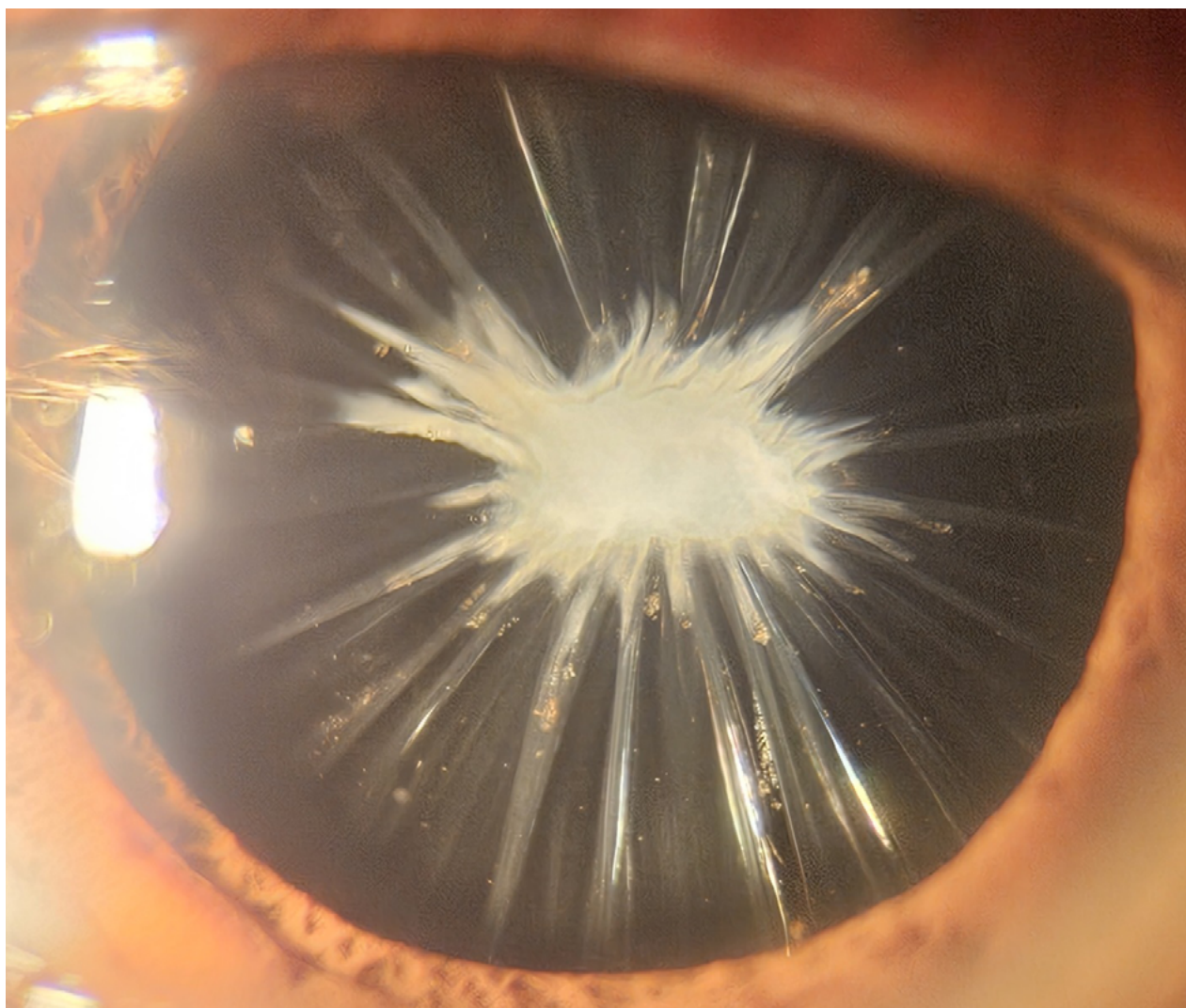

Paciente de 50 años, afáquico y vitrectomizado, presenta fibrosis de la capsula posterior.

La fibrosis de la cápsula posterior es una complicación común tras la cirugía de cataratas, causada por la proliferación de células epiteliales del cristalino residual. En pacientes afáquicos que han sido sometidos a una vitrectomía, este proceso puede ser más problemático debido a cambios en la dinámica del humor acuoso y una posible inflamación crónica.