

# Saturno capsular

## Autor:

Dr. Erik Paredes

CITO - Centro de Investigaciones y Tratamiento Ocular

Contacto: [paredesmoralesed@gmail.com](mailto:paredesmoralesed@gmail.com)

Recepción: 26/8/2025

Aprobación: 27/8/2025

Disponible en [www.sao.org.ar](http://www.sao.org.ar)

Arch. Argent. Oftalmol. 2025; 30: 30



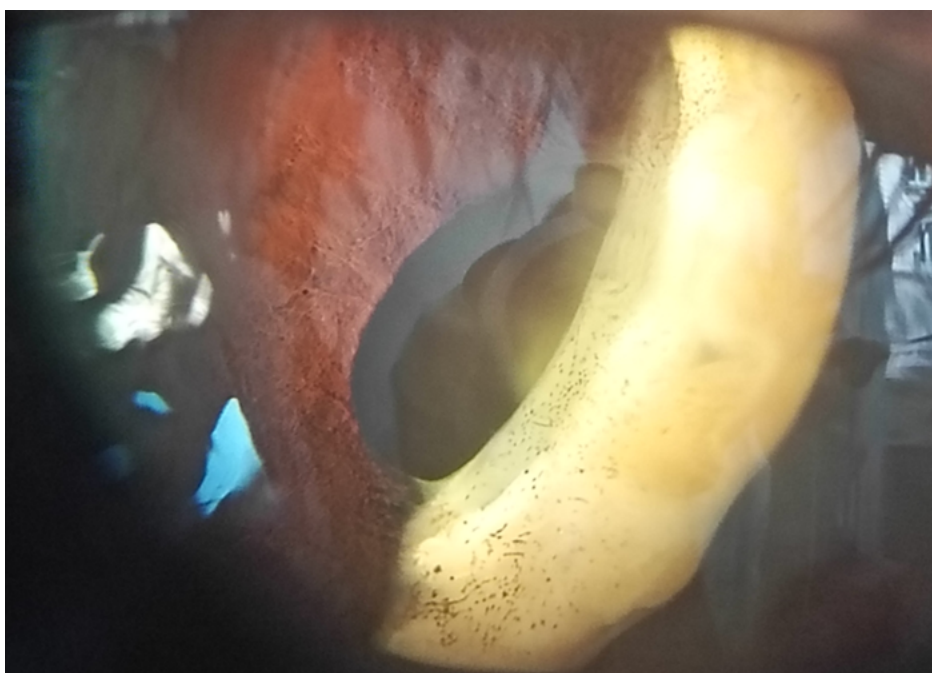

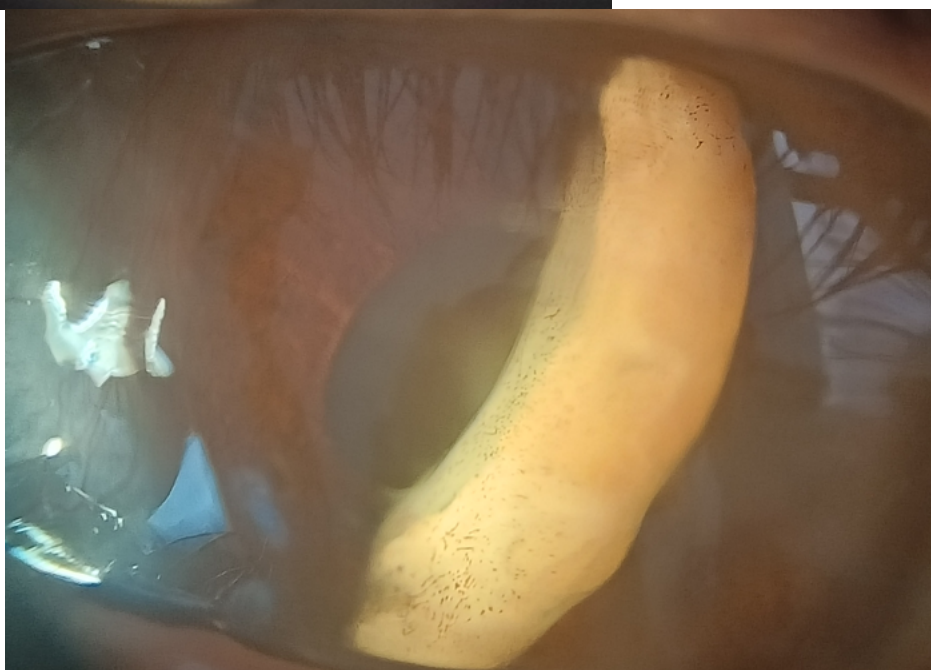

*Paciente masculino de 52 años, con antecedente de trauma ocular en ojo derecho por martillo de construcción hace 23 años, que actualmente presenta cristalino desplazado a cámara anterior con pigmento en su superficie y signos de ptisis bulbi en evolución.*