

¿Y dónde está el trabeculado?

Autora:

Dra. Agostina Regnasco

Institución: Clínica de Ojos Escobar

Contacto: aregnasco@hotmail.com

Recepción: 14/11/2025

Aprobación: 23/11/2025

Disponible en www.sao.org.ar

Arch. Argent. Oftalmol. 2025; 31: 55



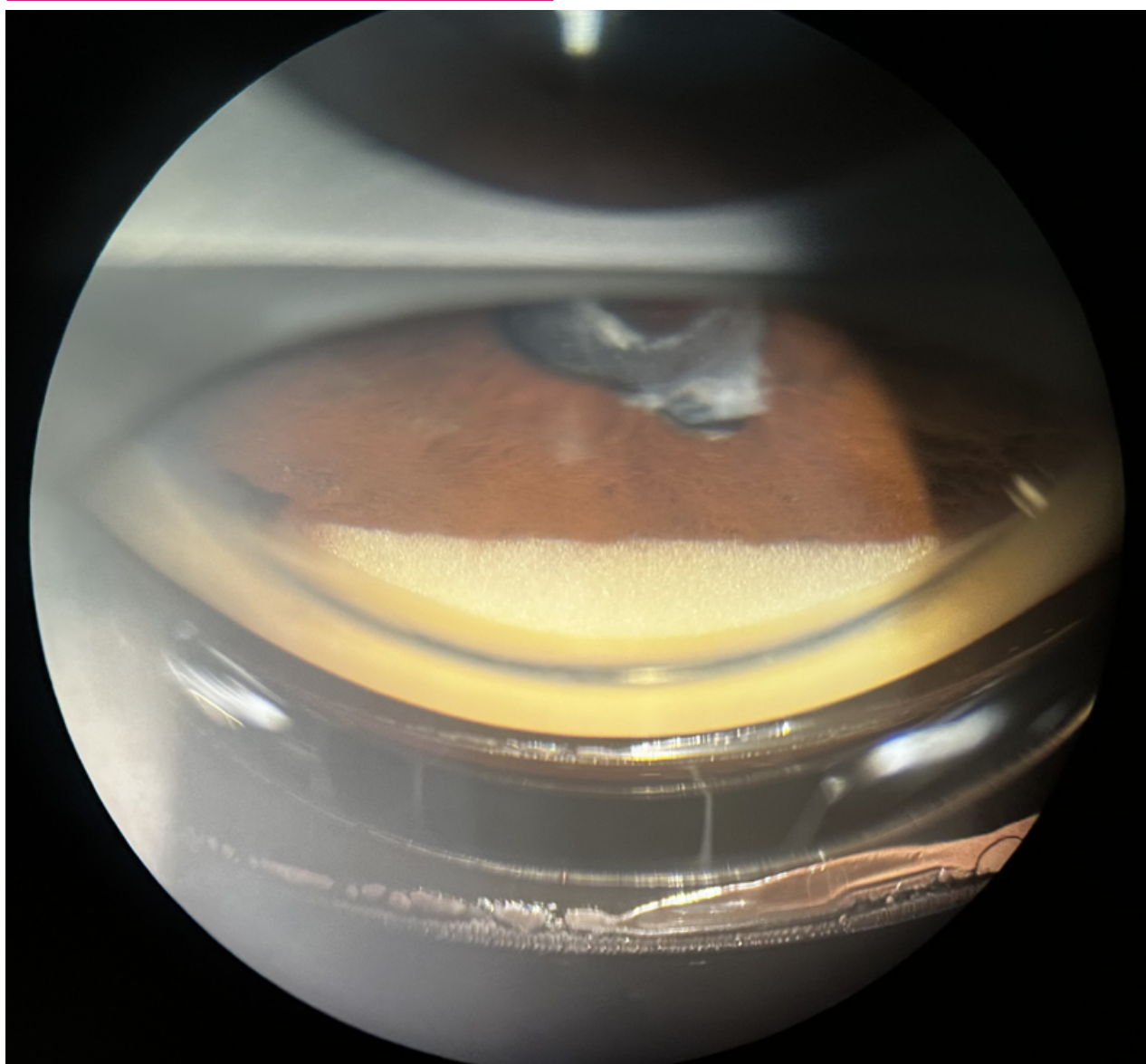

Descripción: Se presenta la imagen de una gonioscopia en la que se observa el trabeculado superior cubierto por aceite de silicón emulsificado, el cual originó un glaucoma secundario. El paciente había sido operado de vitrectomía por desprendimiento de retina con hemovítreo, cirugía en la que se utilizó el aceite de silicón como medio de tamponaje. El mismo fue más tarde extraído, pero persistieron restos en los segmentos anterior y posterior.

Arch. Argent. Oftalmol. 2025; 31: 55