

# Secuela de oclusión de la arteria central de la retina

---

**Autora:**

Dra. Agustina Regnasco

---

Institución: Clínica de Ojos Escobar

---

Contacto: [aregnasco@hotmail.com](mailto:aregnasco@hotmail.com)

Recepción: 19/2/2026

Aprobación: 13/3/2026

Disponible en [www.sao.org.ar](http://www.sao.org.ar)

Arch. Argent. Oftalmol. 2026; 32: 47

---



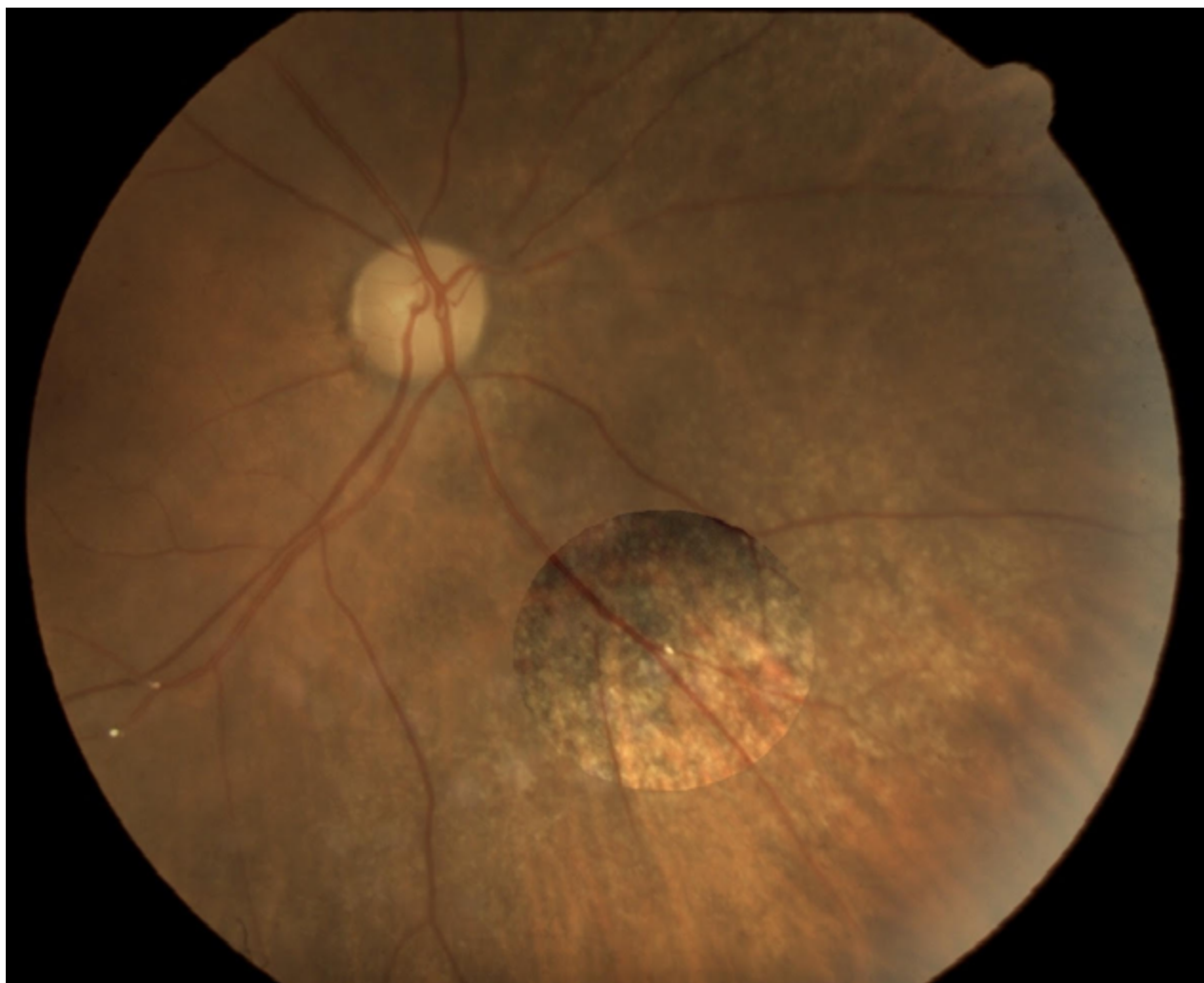

Se presenta la retinografía de una paciente de 73 años con hipercolesterolemia sin tratamiento y 4 placas de Hollenhorst ocluyendo la arteria central de la retina, y sus ramas inferiores nasal y temporal luego del episodio agudo embólico. Al poseer una arteria ciliarretiniana, se puede observar en el CVC que la visión central está conservada con una AVMC de 8/10.