

Seclusión pupilar secundaria a VKH

Autora:

Dra. Agostina Eliana Regnasco

Institución: Clínica de Ojos Escobar

Contacto: aregnasco@hotmail.com

Recepción: 23/7/2026

Aprobación: 14/8/2026

Disponible en www.sao.org.ar

Arch. Argent. Oftalmol. 2026; 34: 44



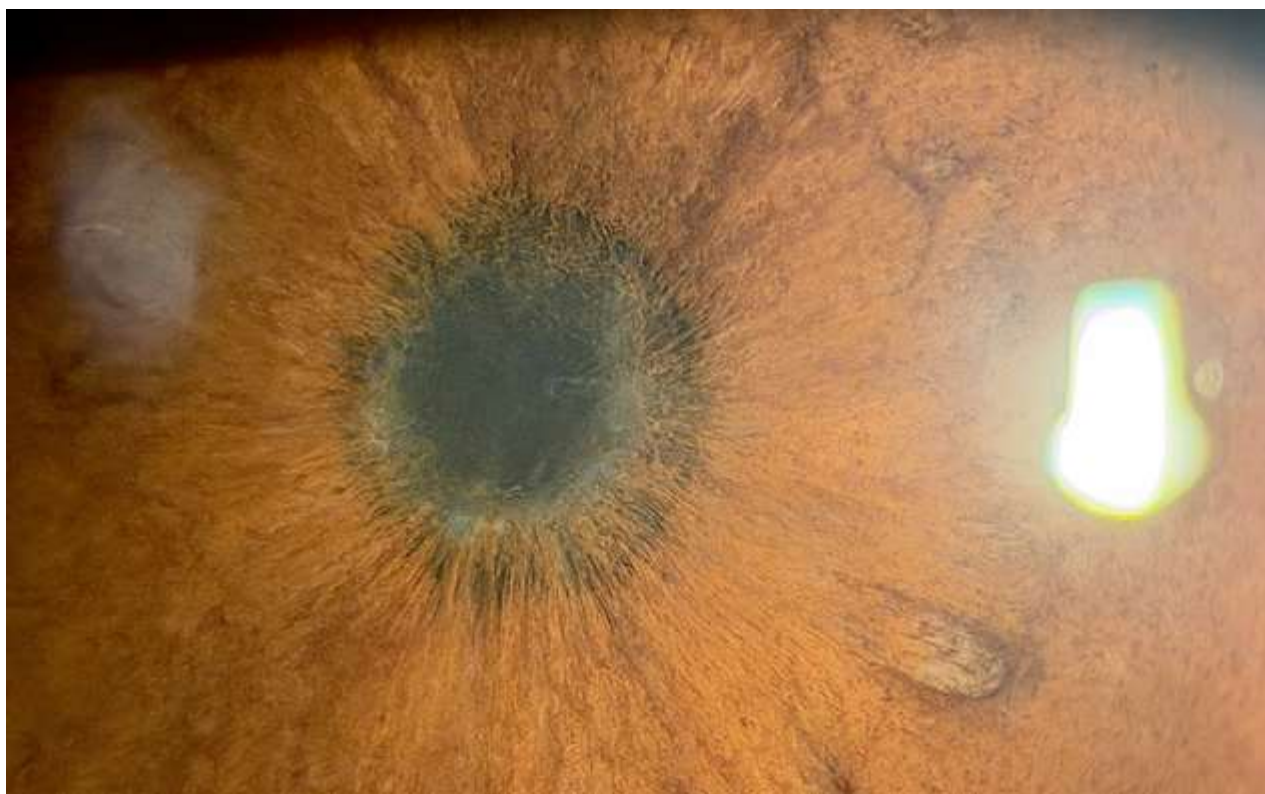

Paciente de sexo femenino de 57 años con diagnóstico de síndrome de Vogt-Koyanagi-Harada desde los 37 años, sin tratamiento actualmente. Presenta una AV de luz con proyección de ambos ojos, evidenciándose a la biomicroscopía una seclusión pupilar bilateral con iridotomías periféricas permeables, atrofia iridiana difusa, precipitados retroqueráticos inferiores y Tyndall (0,5+).