

Melanoma coroideo

Autor:

Dr. Ronan Nakamura

Institución: Hospital Italiano de Buenos Aires

Contacto: ronannak7@gmail.com

Recepción: 20/9/2026

Aprobación: 21/9/2026

Disponible en www.sao.org.ar

Arch. Argent. Oftalmol. 2026; 34: 46



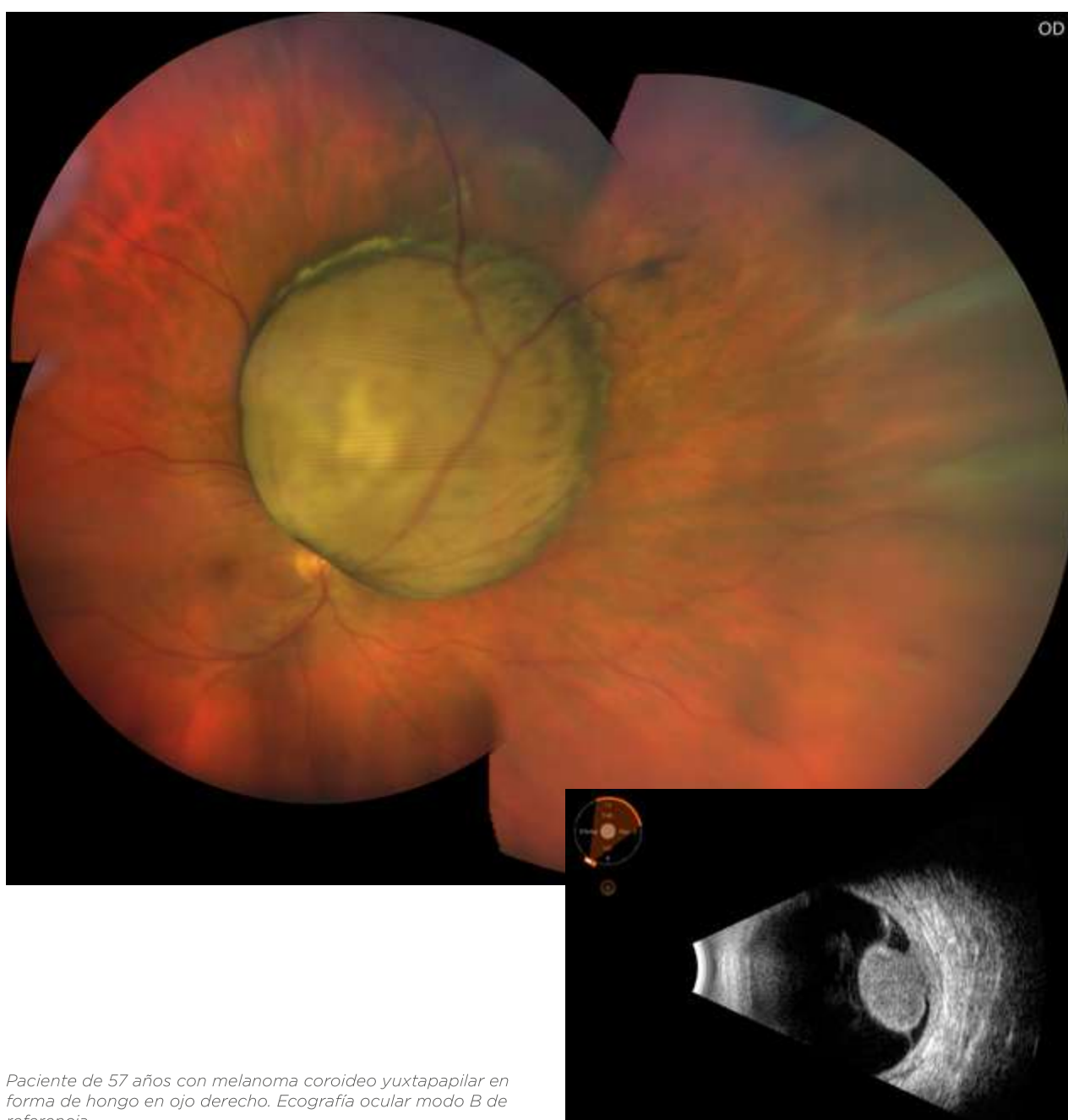

Paciente de 57 años con melanoma coroideo yuxtapapilar en forma de hongo en ojo derecho. Ecografía ocular modo B de referencia.